

Информация о заболевании

Image



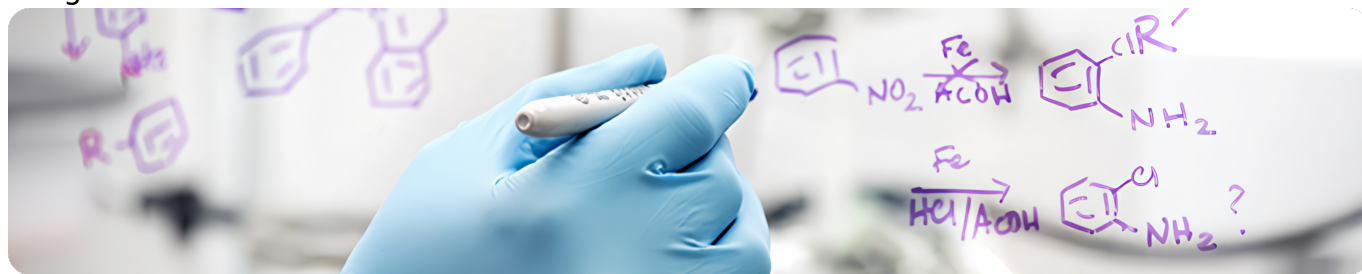

Информация о заболевании

[УЗИ при заболевании молочных желез](#)

Image



[Перейти](#)

[Маммография и дуктография](#)

Image



[Перейти](#)

[МРТ молочных желез. Как, кому и зачем](#)

Image



[Перейти](#)

[Что такое система BI-RADS и зачем о ней знать клиницисту?](#)

Image



[Перейти](#)

Объективный взгляд на ПЭТ/КТ при опухолях ЗНО молочных желез

Image



[Перейти](#)

Особенности выявления и мониторинга костных метастазов

Image



[Перейти](#)

Особенности интерпретации динамики опухолевого процесса на фоне иммунотерапии

Image



[Перейти](#)

Тонкоигольная биопсия vs трепан-биопсия

Image



[Перейти](#)

Корреляция потребления клетчатки и риска развития РМЖ

Image



[Перейти](#)

Перименопауза, менопауза и постменопауза: диагностика и терапия

Image



[Перейти](#)

Рак молочной железы

Image



[Перейти](#)

Рак молочной железы и COVID-19: риски и прогнозы

Image



[Перейти](#)

Адъювантная лучевая терапия

Image



[Перейти](#)

RECIST 1.1 (Response Evaluation Criteria In Solid Tumors) — критерии оценки ответа солидных опухолей

Image



[Перейти](#)

Source URL:

<https://www.pro.novartis.com/ru-ru/therapeutic-areas/oncology/breast-cancer/information>