Клинический случай пациента с гнойным гидраденитом

Image



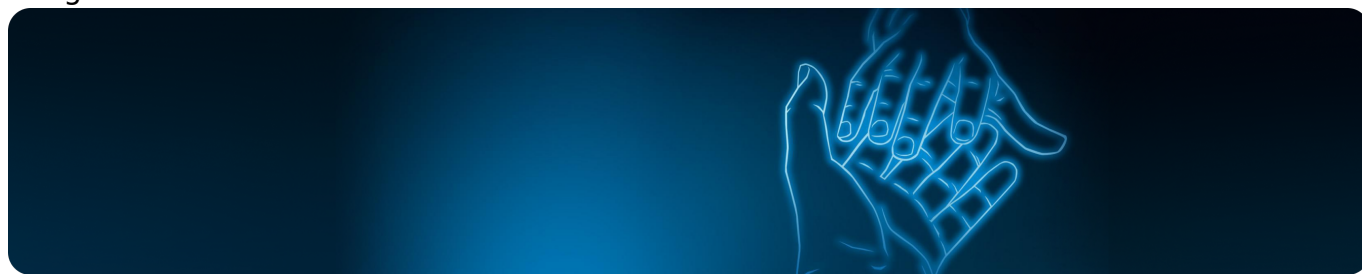

Клинический случай пациента с гнойным гидраденитом

В этом коротком видео Хобейш Марианна Михайловна представит клинический кейс реального пациента с гнойным гидраденитом III стадии по Херли: расскажет, какое лечение ему было назначено и какие были получены результаты.

Image



Хобейш Марианна Михайловна

доцент кафедры дерматовенерологии ПСПбГМУ им. И.П. Павлова, руководитель центра терапии генноинженерными биологическими препаратами, к.м.н



Определите стадию заболевания по Хёрли?

Пациент, 46 лет
Курильщик, страдает ГГ с 18 лет

A - I стадия
B - II стадия
C - III стадия



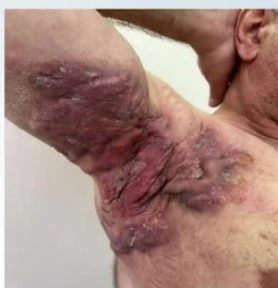

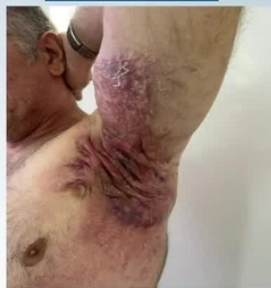

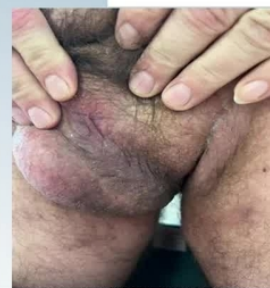

Данные предоставлены Колбасиной М.М.
Данные получены в результате врачебной практики.
Демонстрируется с согласия пациента.

VIDEO

Длительность видео – 6 мин.

439755/SEC/DIG/05.25/0

Source URL:

<https://www.pro.novartis.com/ru-ru/therapeutic-areas/dermatology/gidradenty/korotkie-video/klinicheskiy-sluchay-pacienta-s-gnoynym-gidradenitom>