

В гостях у ревматолога. «Скрытый ключ к точному диагнозу: особенности рентгенологической и МРТ-диагностики спондилоартритов»

Image



В гостях у ревматолога. «Скрытый ключ к точному диагнозу: особенности рентгенологической и МРТ-диагностики спондилоартритов»

Image



Гайдукова Инна Зурабиевна

д.м.н., профессор, доцент кафедры терапии и ревматологии им Э.Э. Эйхвальда
ФГБОУ ВО СЗГМУ им. И.И. Мечникова МЗ РФ

Image



Смирнов Александр Викторович

д.м.н., ведущий научный сотрудник лаборатории лучевой диагностики, ФГБНУ
"Научно-исследовательский институт ревматологии имени В.А. Насоновой"

Image



Грабовецкая Юлия Юрьевна

главный внештатный ревматолог Калининградской области

Image



Василенко Елизавета Алексеевна

к.м.н., руководитель центра антицитокиновой терапии клиники высоких медицинских технологий им. Н.И. Пирогова СПбГУ



Псориатический артрит



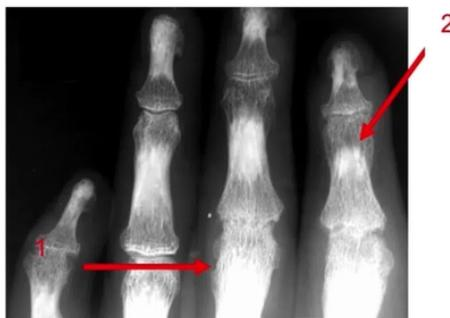

- Прицельная рентгенография межфаланговых суставов кисти. Определяются множественные пролиферативные изменения костной ткани в области метаэпифизов основных и средних фаланг (стрелки 1 и 2).
- Костные пролиферации характерны для ПсА и входят в критерии CASPAR

16 Смирнов А. В. Атлас рентгенологической диагностики псориатического артрита. – 2020

28 июня 2023г.

При поддержке ООО «Новартис Фарма»

VIDEO

11290494/SEC/DIG/10.24/0

Source URL:

<https://www.pro.novartis.com/ru-ru/therapeutic-areas/rheumatology/webinars/secret-key-to-diagnosis>