Тромботическая болезнь у больных с истинной полицитемией и высокой коморбидностью

Image



Тромботическая болезнь у больных с истинной полицитемией и высокой коморбидностью



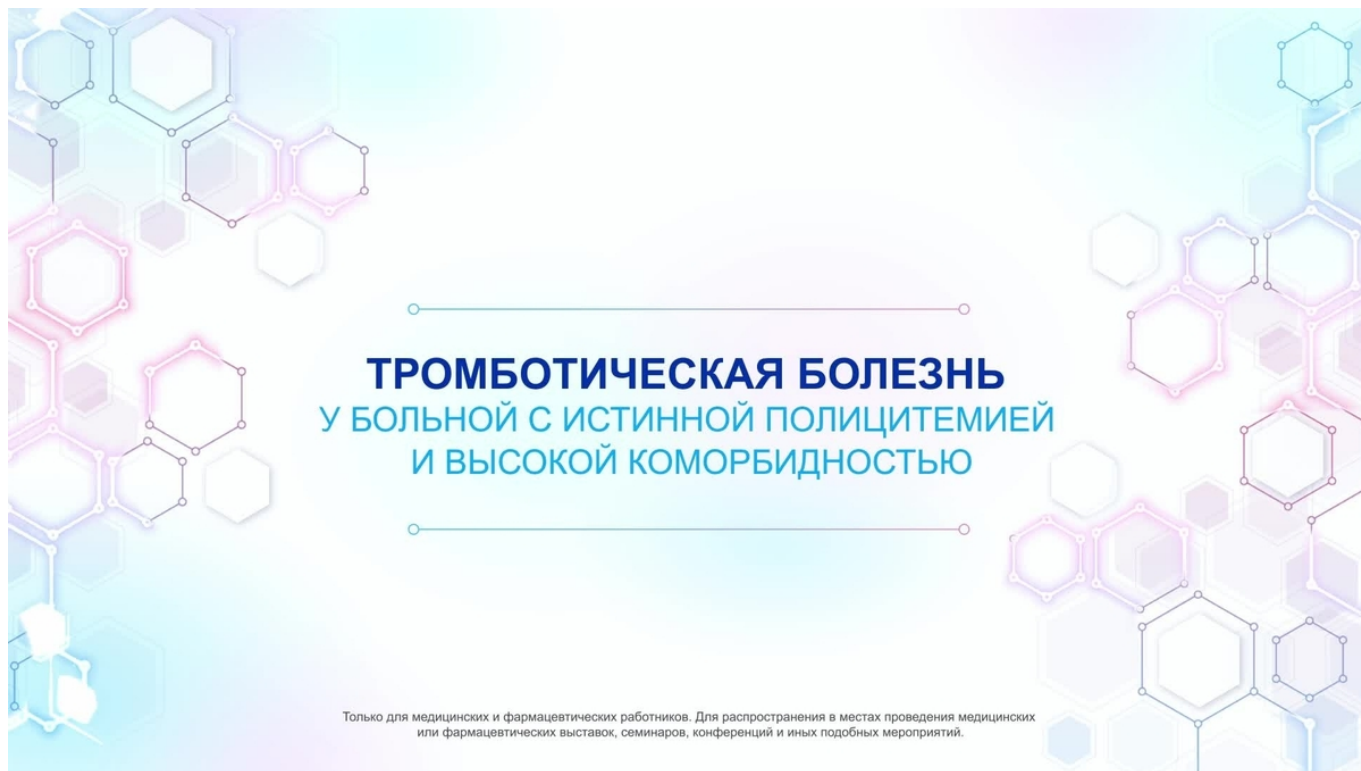

ТРОМБОТИЧЕСКАЯ БОЛЕЗНЬ У БОЛЬНОЙ С ИСТИННОЙ ПОЛИЦИТЕМИЕЙ И ВЫСОКОЙ КОМОРБИДНОСТЬЮ

Только для медицинских и фармацевтических работников. Для распространения в местах проведения медицинских или фармацевтических выставок, семинаров, конференций и иных подобных мероприятий.

VIDEO

Эксперт – Морозова Елена Владиславовна,

*доцент кафедры гематологии ПСПБГМУ им. академика И.П. Павлова, руководитель
отдела НИИ ДОГиТ им. Р.М. Горбачевой*

Рассматривается клинический случай пациентки с длительным анамнезом ИП без ответа на гемоэксфузионную терапию и терапию гидроксикарбамидом.

Особенность случая заключается в наличии у пациентки большого количества сопутствующих патологий, которые в свою очередь значительно увеличивают риск тромбозов и кровотечений.

В рамках разбора клинического случая эксперт обращает внимание на особый механизм тромбообразования при истинной полицитемии, а также рассматривает различные варианты снижения риска тромботических осложнений.

732435/JAK/video/10.23/0

Source URL:

<https://www.pro.novartis.com/ru-ru/therapeutical-areas/hematology/myeloproliferative-diseases/biblioteka-klinicheskikh-sluchaev/tromboticheskaya-bolezn-u-bolnyh-s-istinnoy-policitemiey-i-vysokoy-komorbidnostyu>