

Les séquences DIXON en imagerie musculo-squelettique

Image



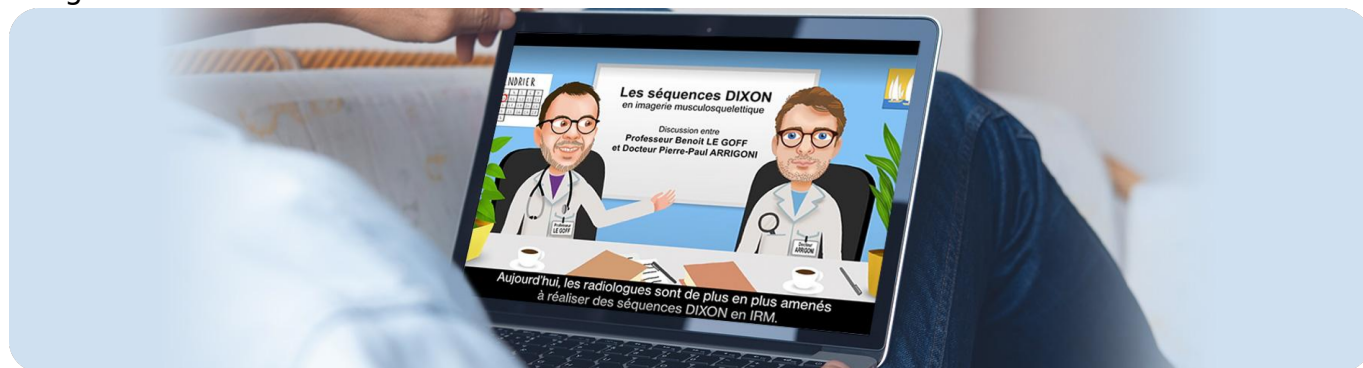

Image



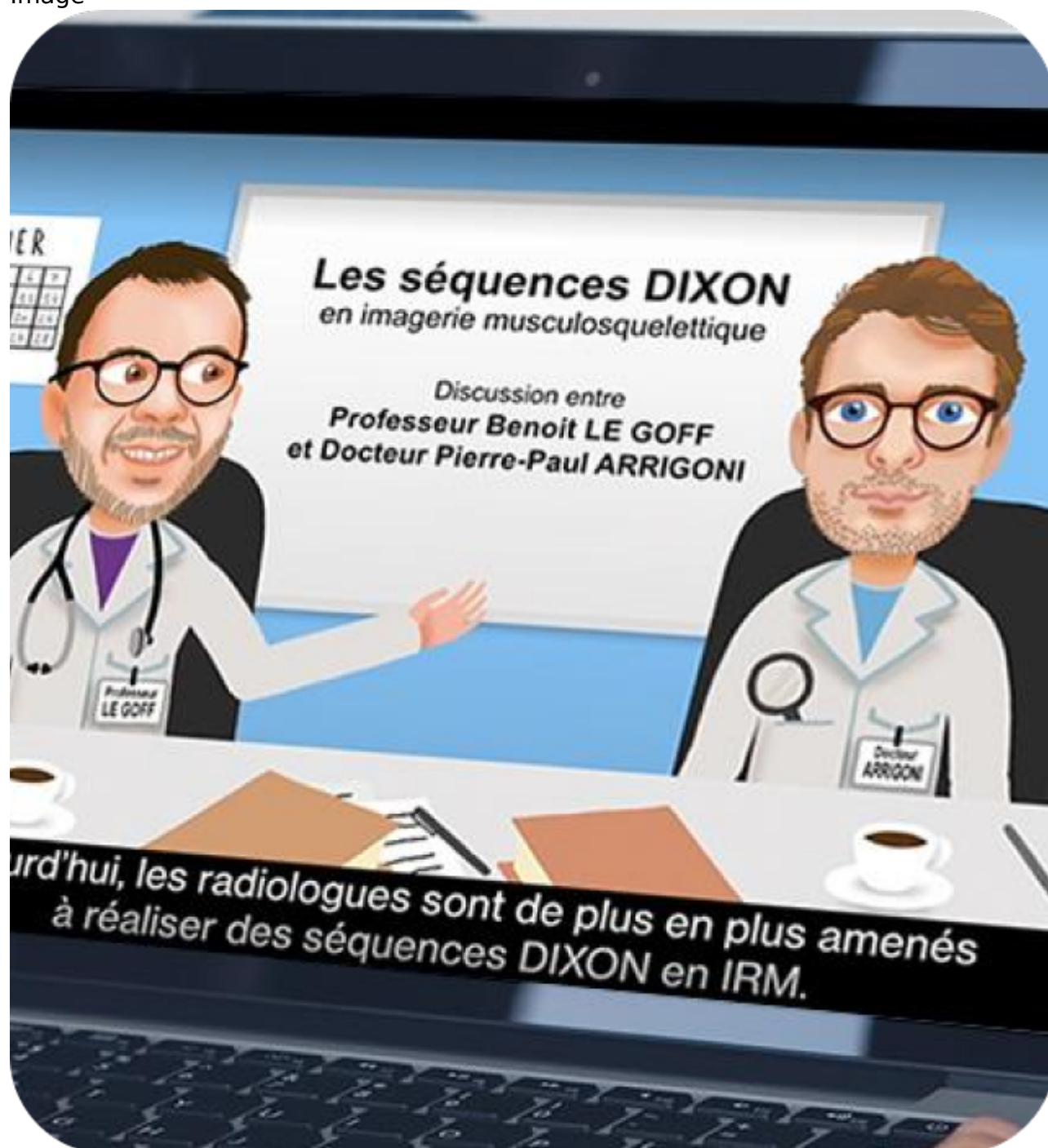

Les séquences DIXON en imagerie musculo-squelettique

Décrypter et interpréter des images en rhumatologie peut représenter un enjeu tant pour le rhumatologue que le radiologue. Issues de la collaboration étroite entre les 2 spécialistes, des astuces peuvent aider à dénouer des situations cliniques parfois difficiles. Dans cette vidéo, le Dr Benoît LE GOFF, rhumatologue, et le Dr Pierre-Paul ARRIGONI, radiologue, vous expliquent ce que sont les séquences DIXON en IRM et en quoi cette technique peut être utile dans les pathologies musculosquelettiques.



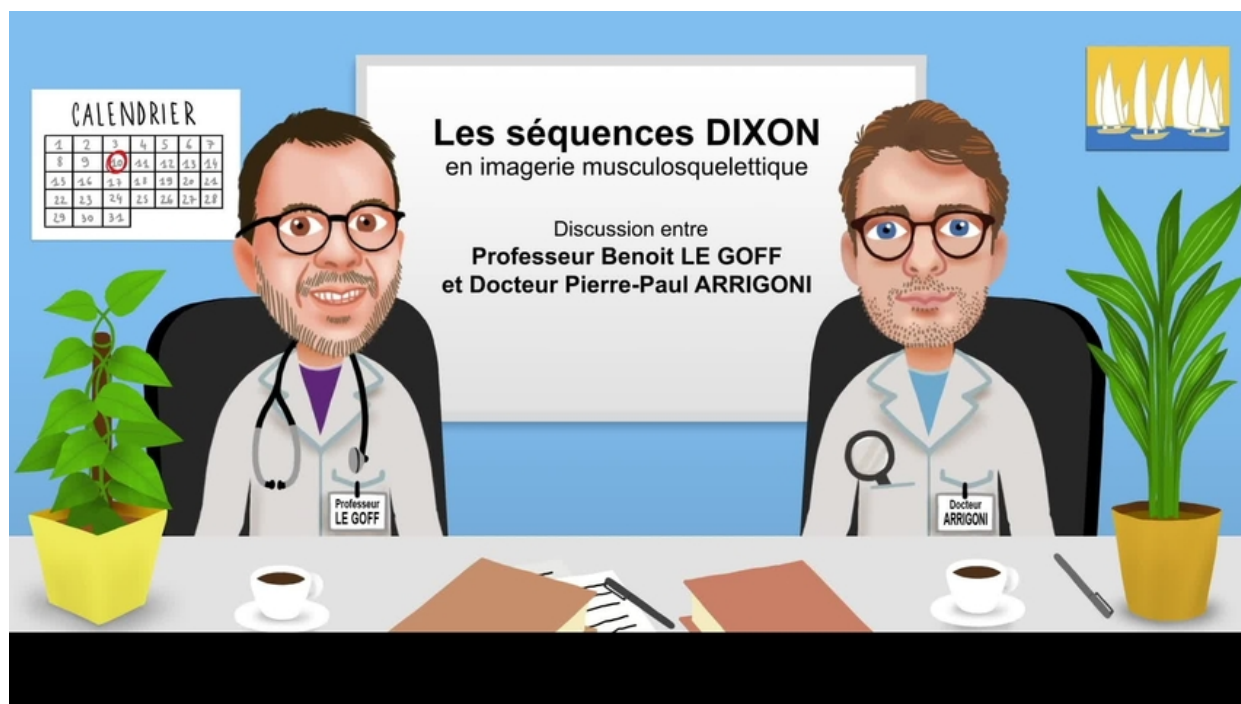

VIDEO

Source URL:

<https://www.pro.novartis.com/fr-fr/aires-therapeutiques/rhumatologie/spondyloarthrites/diagnostic/regards-croises-rhumatologue/les-sequences-dixon-imagerie-musculo-squelettique>